

Présentation d'un cas d'une Hernie abdominale chez une brebis

Le 03/12/2023 une brebis de race Rembi âgée de 3 ans présentant une tuméfaction au niveau abdominale appartenant à la ferme expérimentale de l'université IBN Khaldoun de Tiaret, s'est présentée au service santé animal de l'institut vétérinaire de Tiaret.

Après consultation, il s'est avérée qu'il s'agit d'une hernie abdominale nécessitant une intervention chirurgicale réalisée par Pr KHIATI assistée par un groupe de la promotion 5^{ème} année docteur vétérinaire.

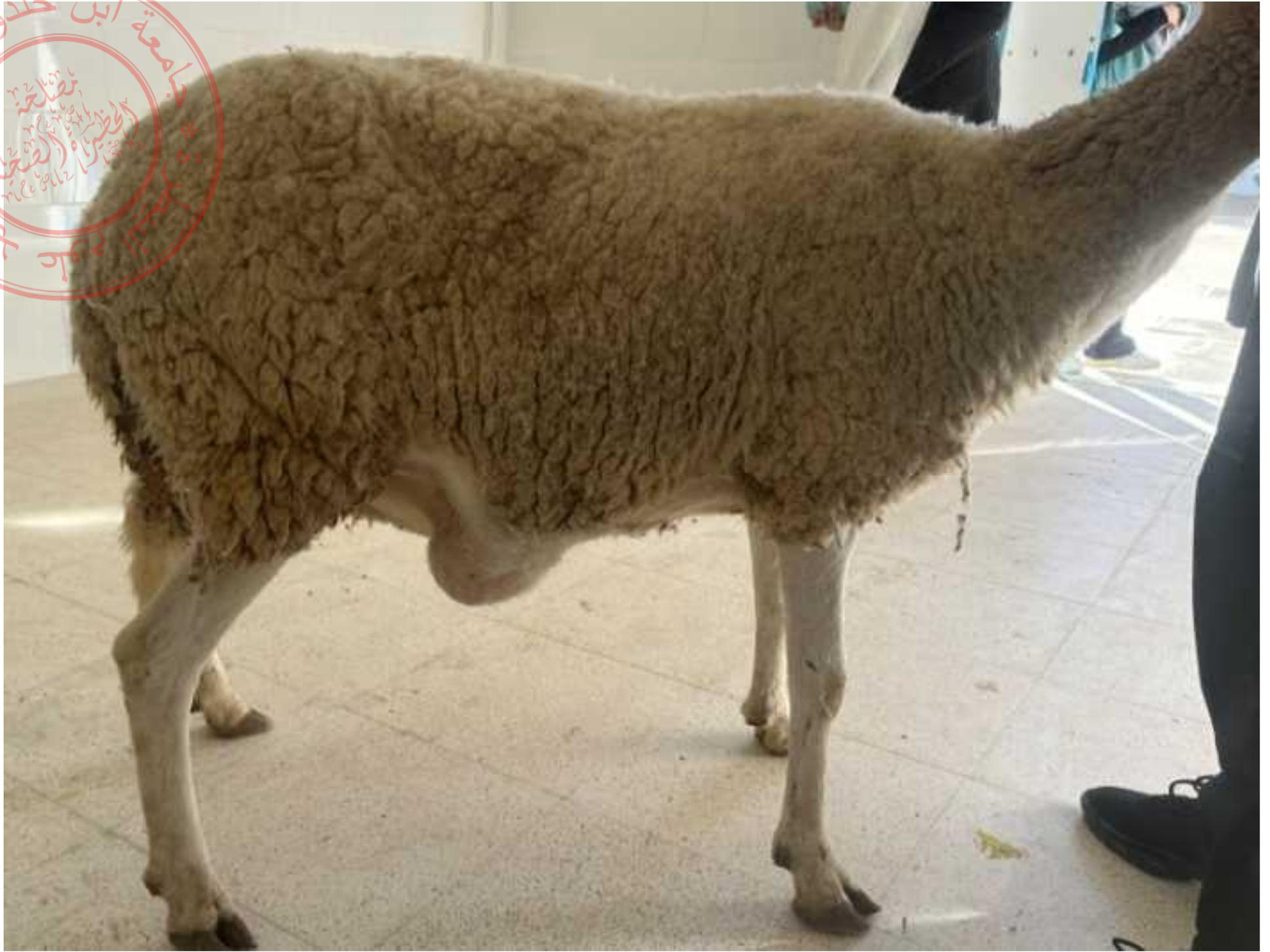

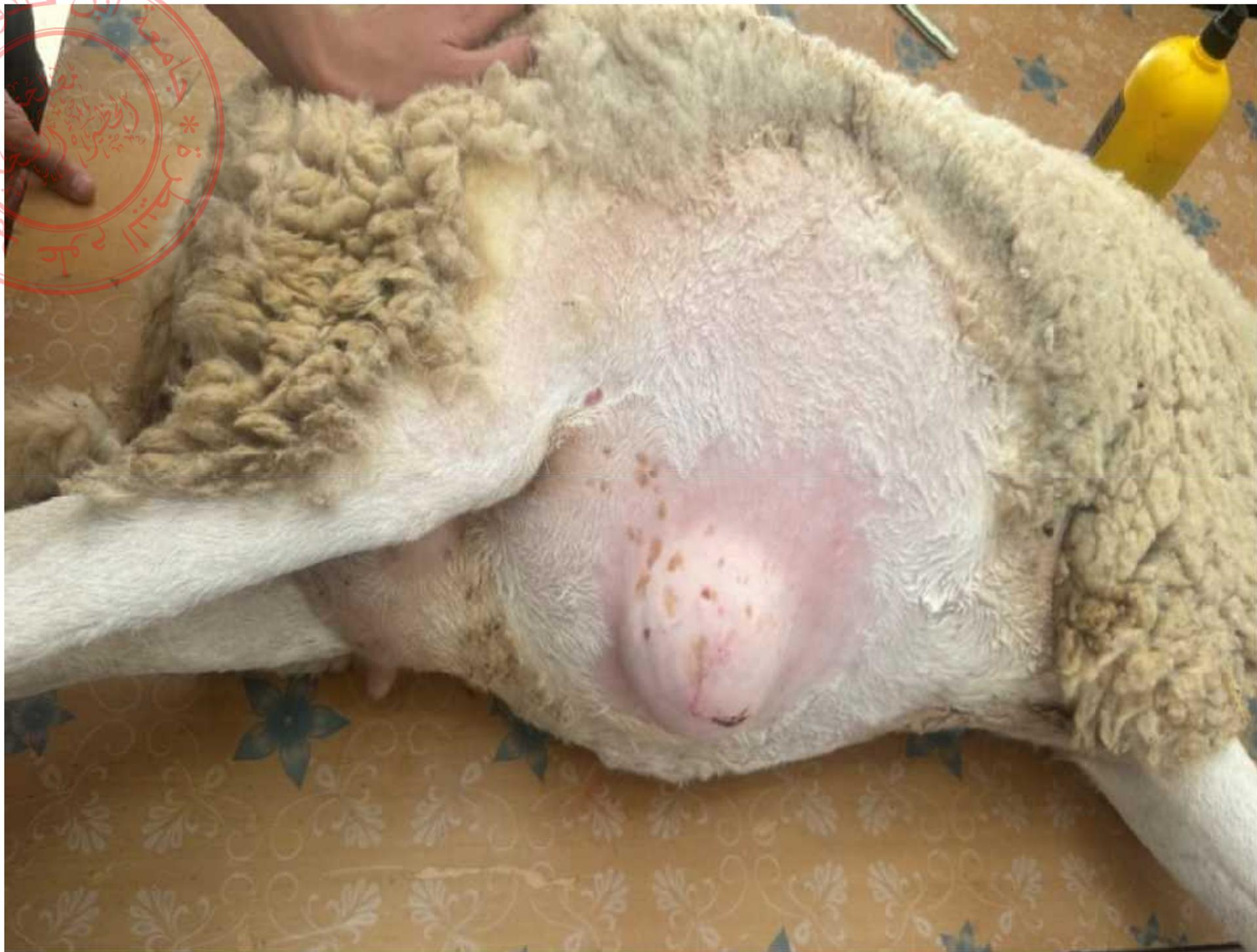

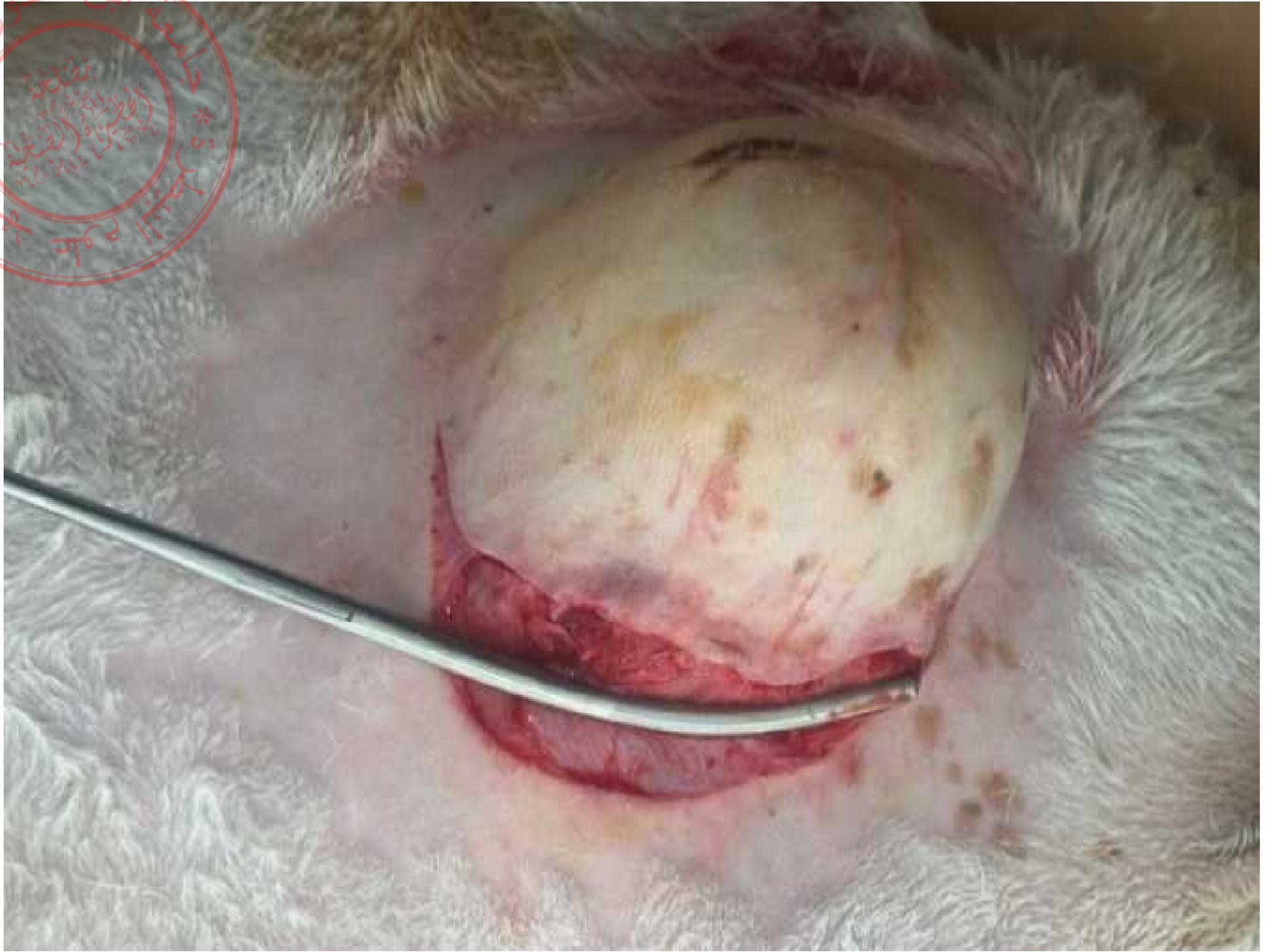

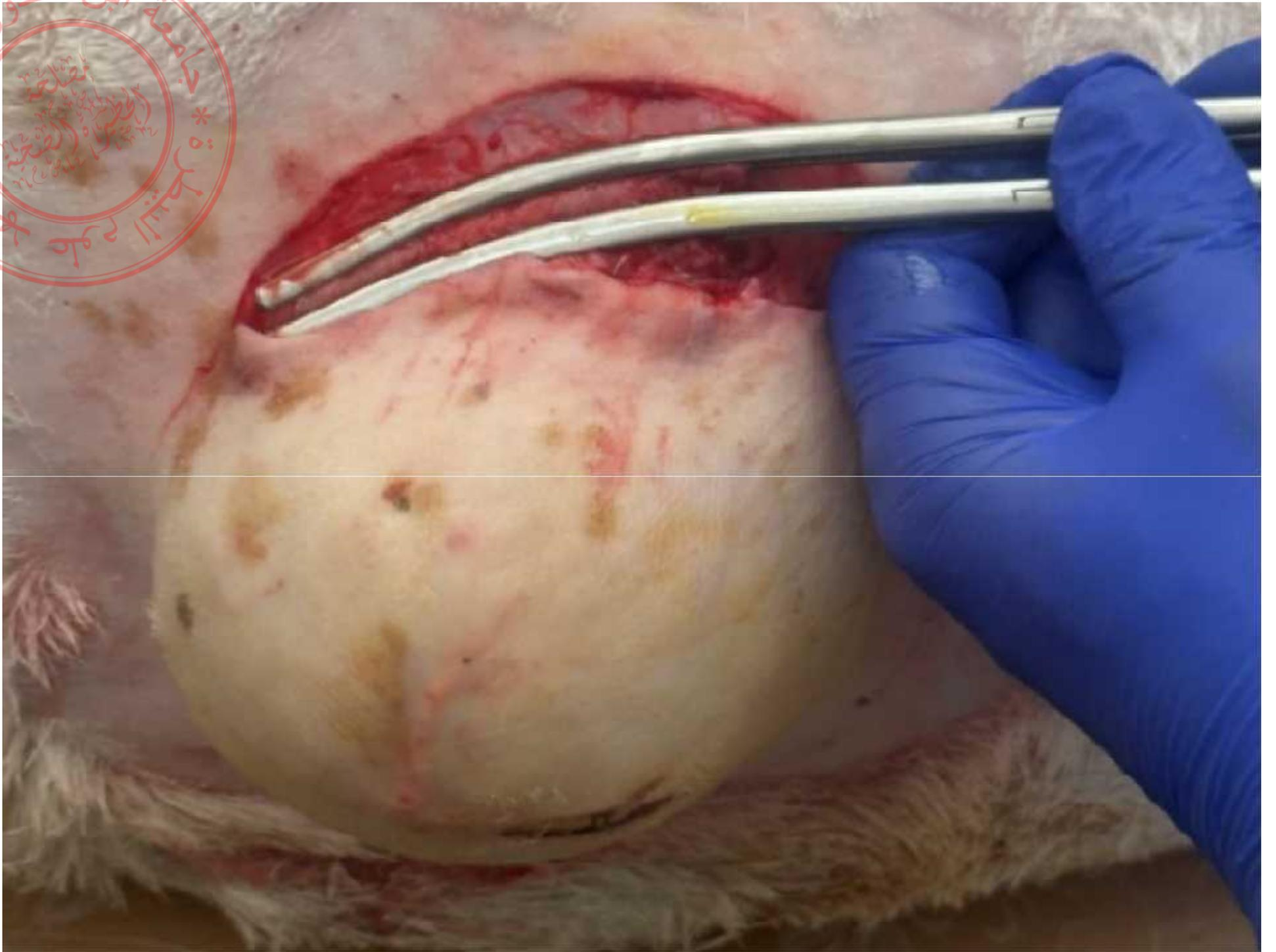

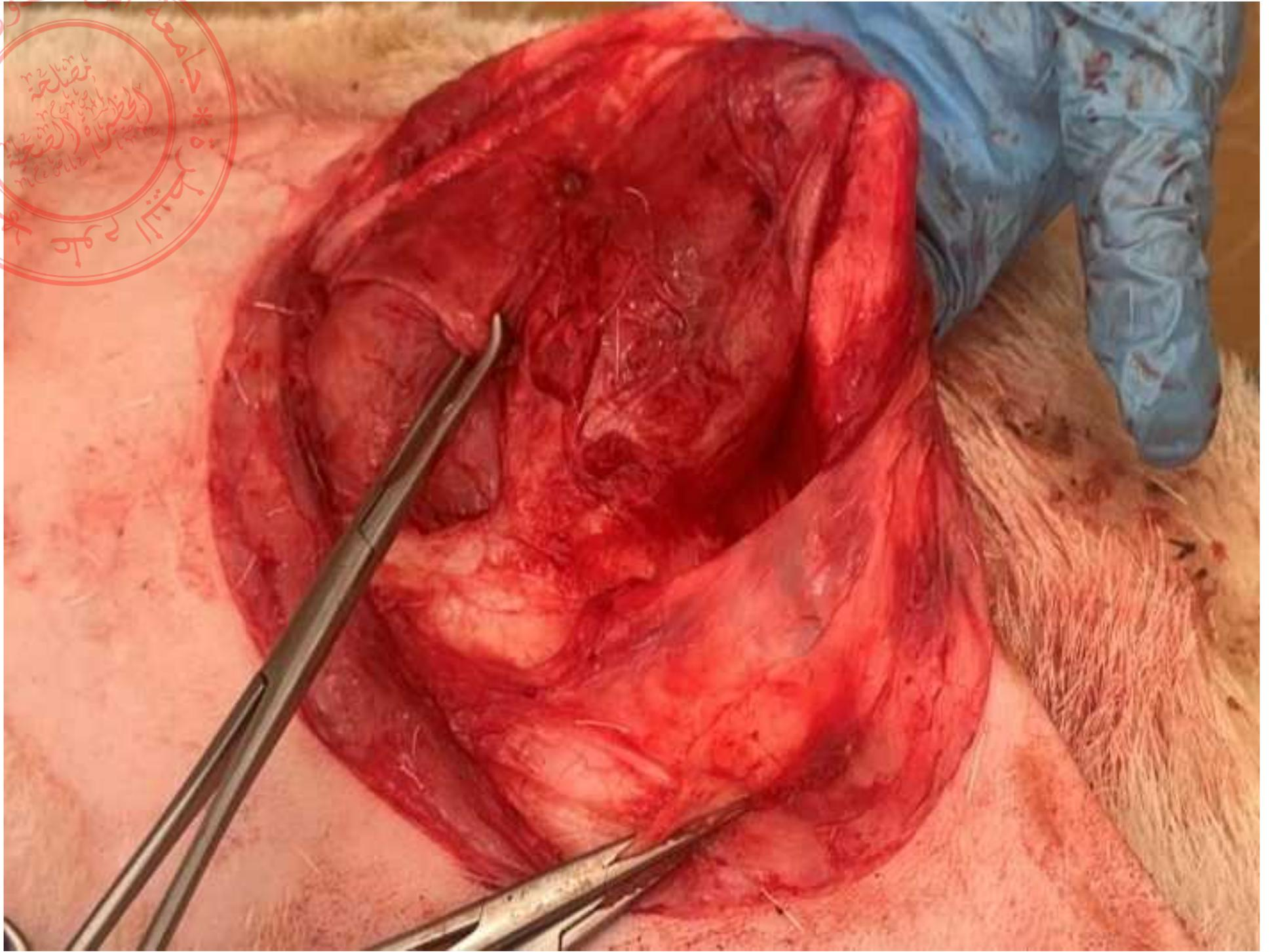

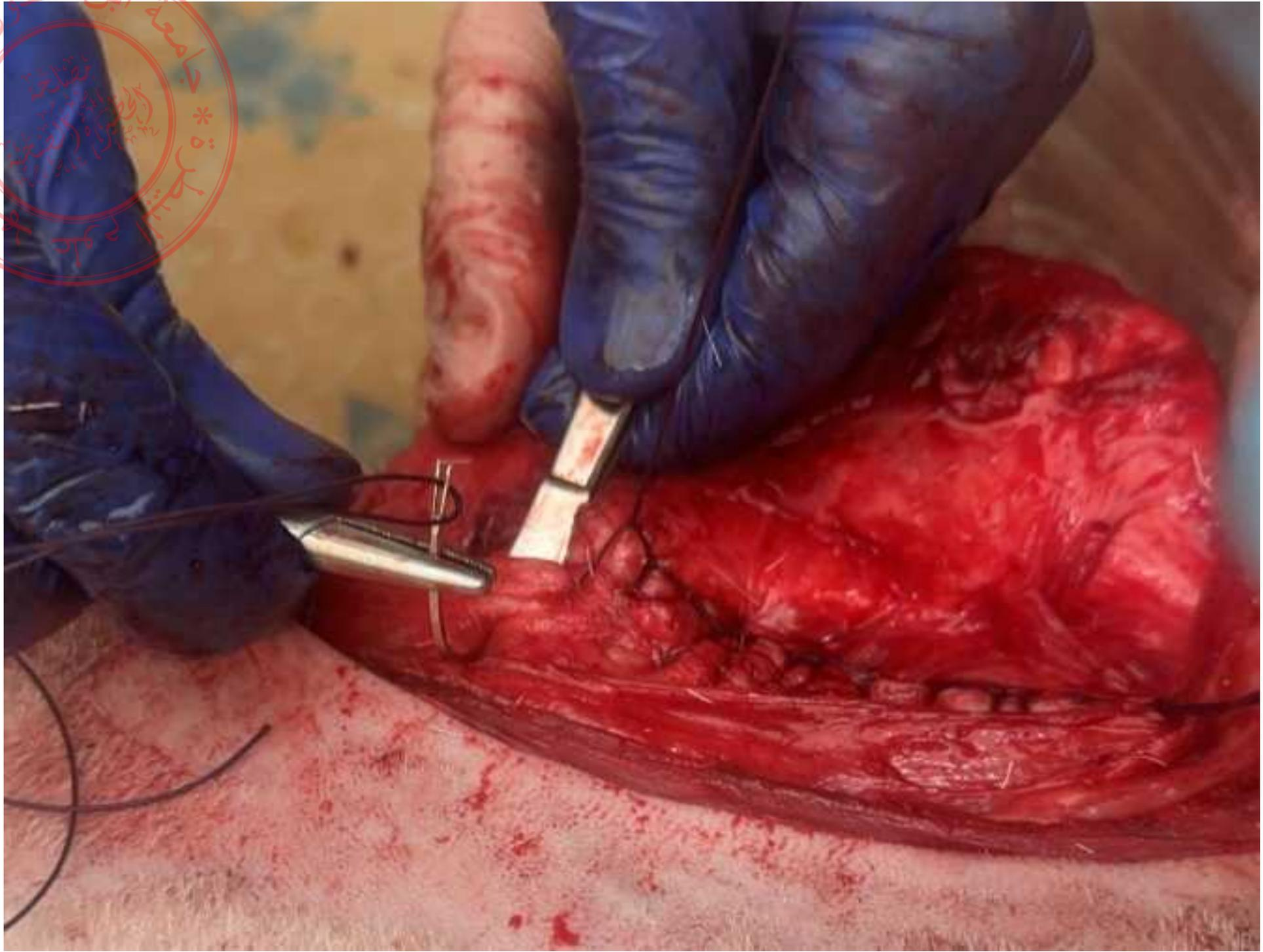

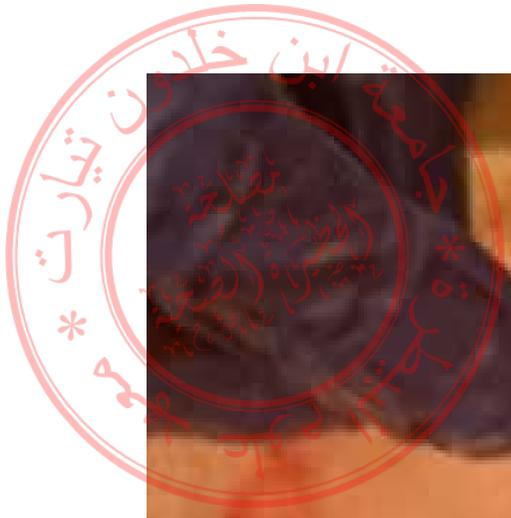

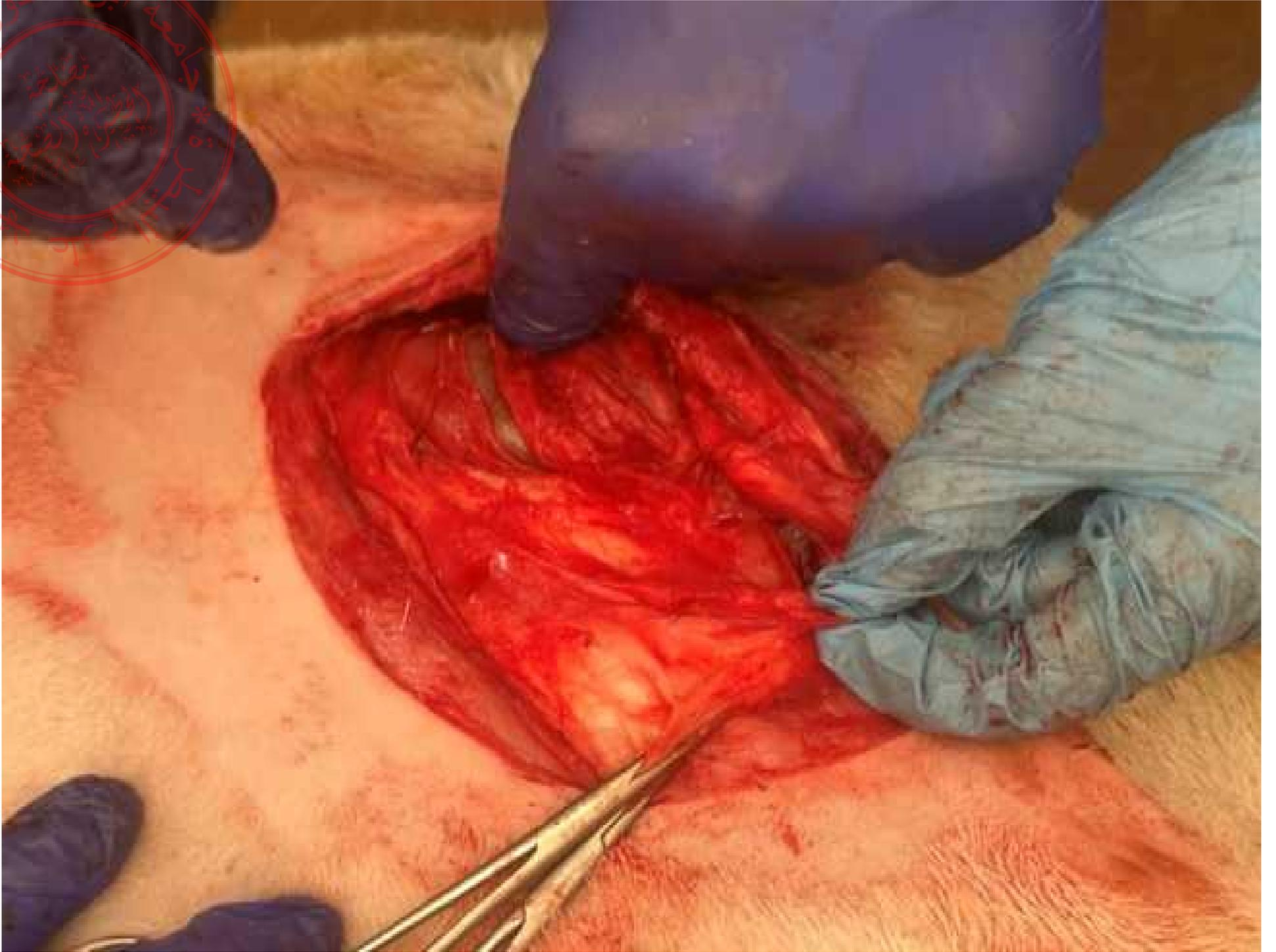

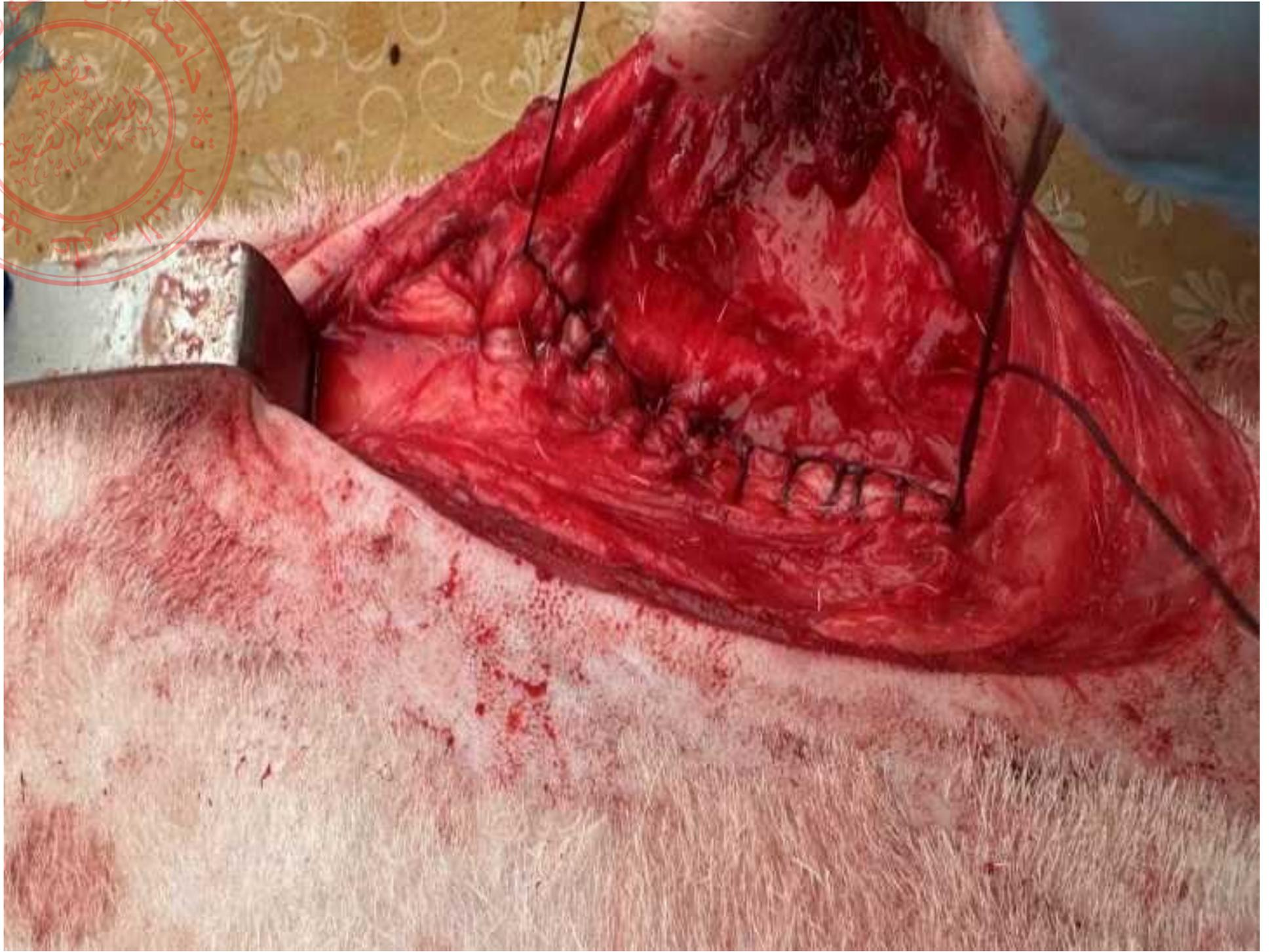

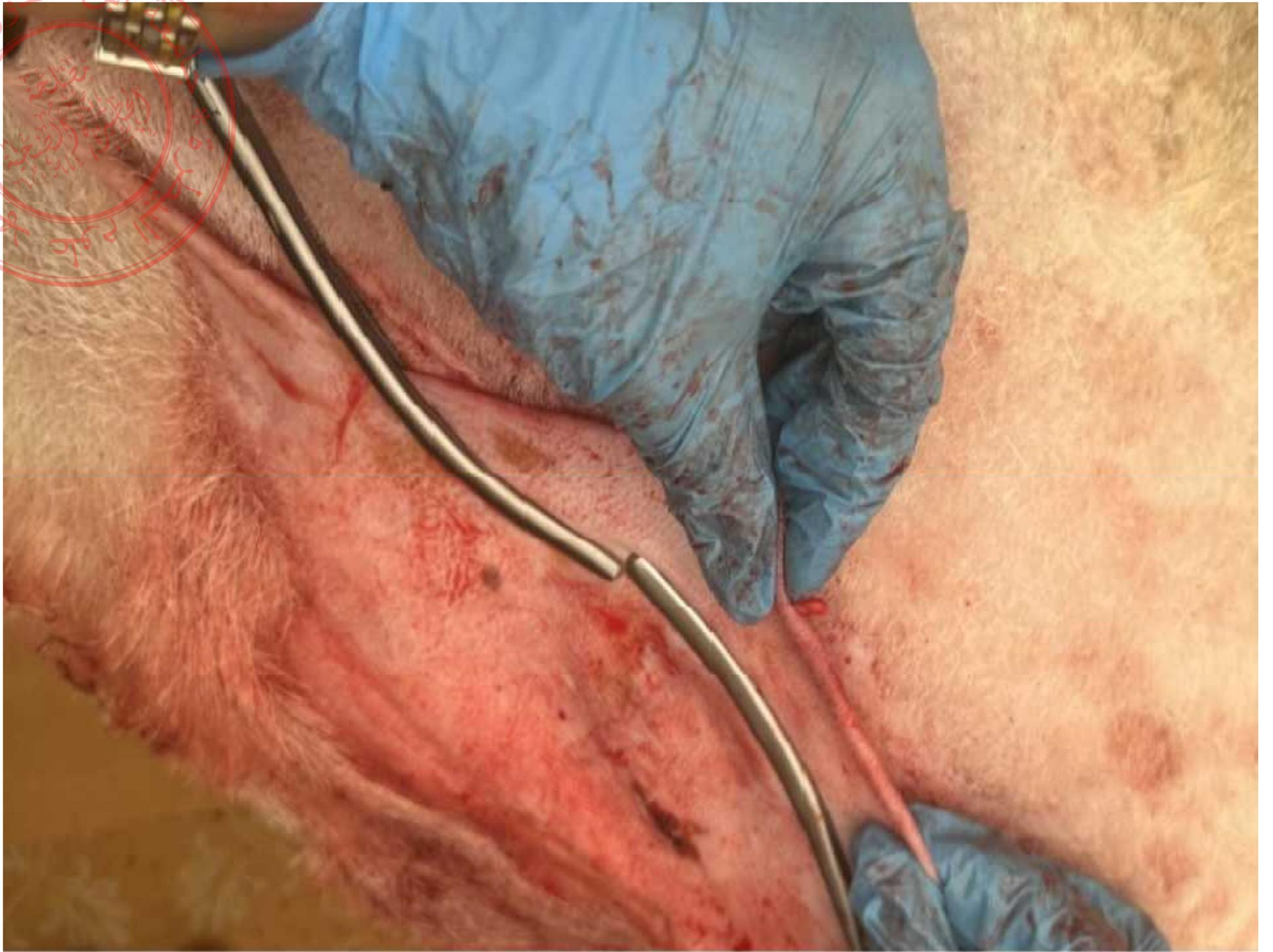

پیشانی خلدن تیارت *
کلیه امور دامپزشکی
مستقر در خیابان ولیعصر
شماره ۱۰۰ تهران







